

081 / 20 97 40 - Je 05/04/2020 à 15h00



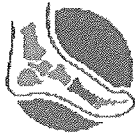

**CHIRURGIE PIED-CHEVILLE**  
FOOT-ANKLE SURGERY

<http://www.chirurgie-pied-cheville.be>  
[info@chirurgie-pied-cheville.be](mailto:info@chirurgie-pied-cheville.be)

**Identification du patient (remplir ou vignette O.A.)**

Nom: **GOBLET** Prénom(s): **Christian Marie**  
Date de naissance: **28/12/1949**  
Sexe  Masculin  Féminin

**Informations cliniques pertinentes**

Persistance de métatarsalgie au niveau de l'avant-pied droit. Douleurs à la palpation du sésamoïde médial, douleur sur le fascia plantaire sur la partie distale en regard de la tête du premier métatarsien.

**Explication de la demande de diagnostic**

Bilan? Angle de Méary? Lésion du sésamoïde médial? Bursite MTP 1, MTP 2? Inflammation du fascia plantaire distale? Origine des douleurs?

**Informations supplémentaires pertinentes**

Allergie  Diabète  Insuffisance rénale  Grossesse  Implant  
 Autres:

**Examen(s) proposé(s)**

Radiographie 2 pieds en charge F&P

~~Echographie l'articulation MT-PI et du fascia plantaire du pied droit.~~

**Examen(s) proposé(s) précédent(s) relatif(s) à la demande de diagnostic**

CT  RMN  RX  Echographie  Autres:  Inconnu

**Cachet du médecin prescripteur \***

Date: **04/03/2020**

Signature:

Docteur **Mathias TRICOT**

Rue des Tilleuls, 8 - 5030 Gembloux

N° INAMI : 1.96963.44.480

**Merci de nous envoyer les résultats par Medimail / Health One**

\* Cachet du prescripteur avec mention du nom, prénom, adresse et numéro INAMI]



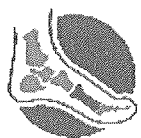

**Identification du patient** (remplir ou vignette O.A.)

Nom: **GOBLET** Prénom(s): **Christian Marie**  
Date de naissance: **28/12/1949**  
Sexe  Masculin  Féminin

**Informations cliniques pertinentes**

Persistance de métatarsalgie au niveau de l'avant-pied droit. Douleurs à la palpation du sésamoïde médial, douleur sur le fascia plantaire sur la partie distale en regard de la tête du premier métatarsien.

**Explication de la demande de diagnostic**

Bilan? Angle de Méary? Lésion du sésamoïde médial? Bursite MTP 1, MTP 2? Inflammation du fascia plantaire distale? Origine des douleurs?

**Informations supplémentaires pertinentes**

Allergie  Diabète  Insuffisance rénale  Grossesse  Implant  
 Autres:

**Examen(s) proposé(s)**

Radiographie 2 pieds en charge F&P

Échographie l'articulation MT P1 et du fascia plantaire du pied droit.

**Examen(s) proposé(s) précédent(s) relatif(s) à la demande de diagnostic**

CT  RMN  RX  Echographie  Autres:  Inconnu

**Cachet du médecin prescripteur \***

Date: **04/03/2020**

Signature:

**Docteur Mathias TRICOT**  
Rue des Tilleuls, 8 - 5030 Gembloux  
N° INAMI : 1.96963.44.480

**Merci de nous envoyer les résultats par Medimail / Health One**

\* Cachet du prescripteur avec mention du nom, prénom, adresse et numéro INAMI